



**Morzilli Pablo, Ochoa Juan, Palacios Florencia, Alarcon Lina.**  
Hospital Central de San Isidro Dr. Melchor Andrés Posse, Buenos Aires Argentina

## Introducción

Patología definida como la elongación del proceso estiloides y la calcificación del ligamento estilohioideo. Descrito y clasificado en 1937 por Watt W. Eagle en dos síndromes:

- Síndrome clásico posterior a amigdalectomía.
- Síndrome estilocarotideo no asociado a amigdalectomía.

## Objetivos

Reportar un caso sintomatológico de Síndrome de Eagle, analizar incidencia y concientizar sobre prevalencia de dicho hallazgo en nuestra población.

## Diseño

Retrospectivo Descriptivo.

## Caso Clínico

Paciente masculino de 64 años de edad que acude a consultar por odinodisfagia con irradiación a oído izquierdo y cervicalgia crónica, dicha sintomatología referida de larga data y agravada con movimientos laterales del cuello.



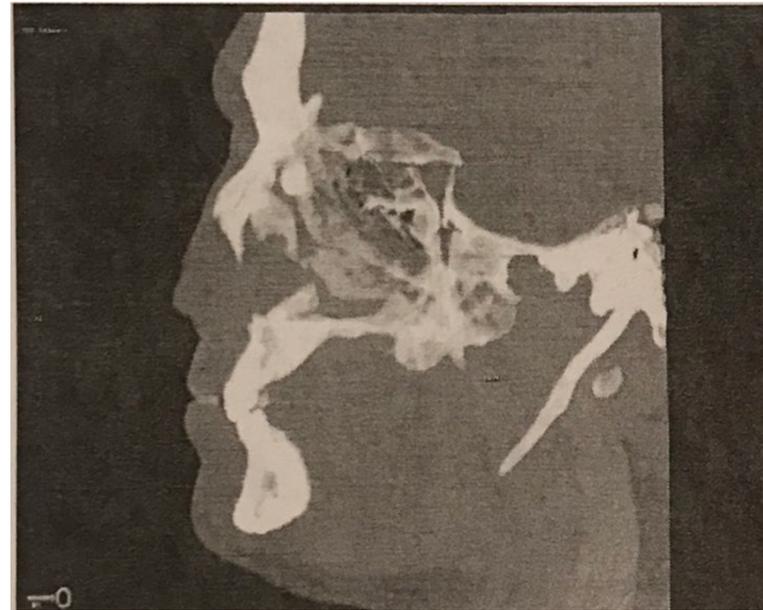

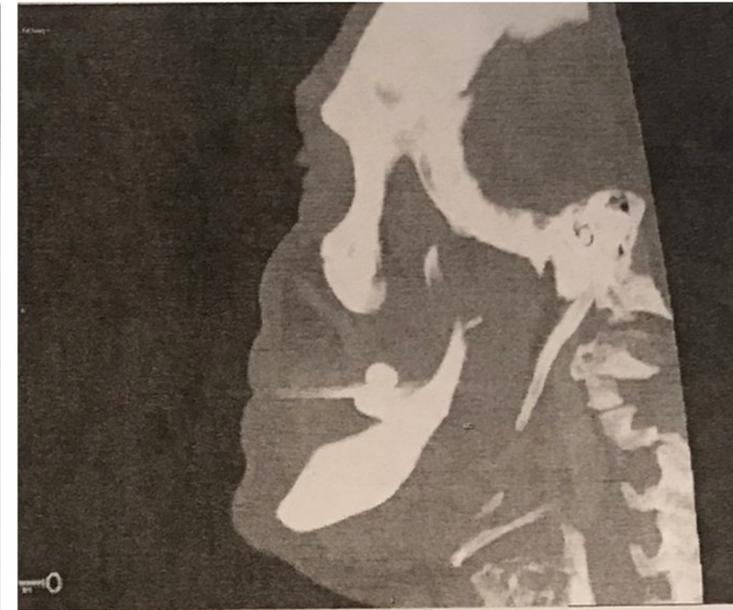

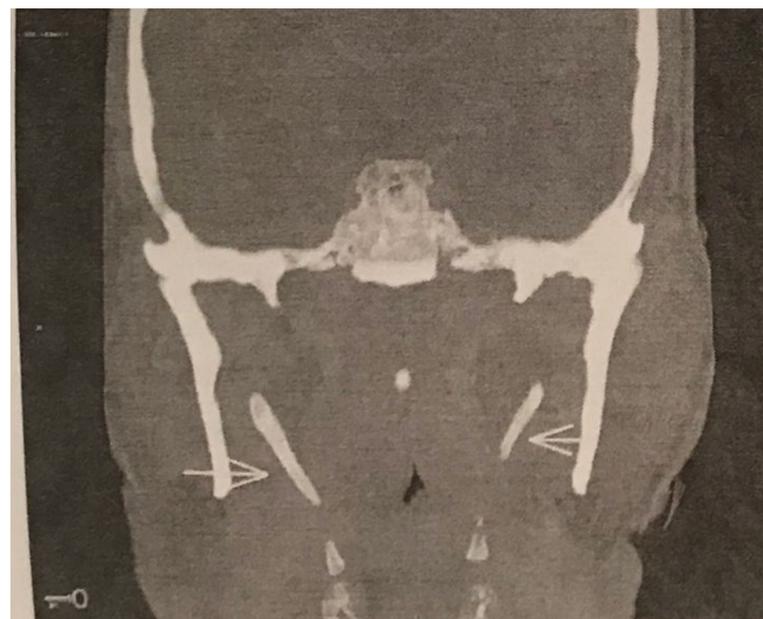

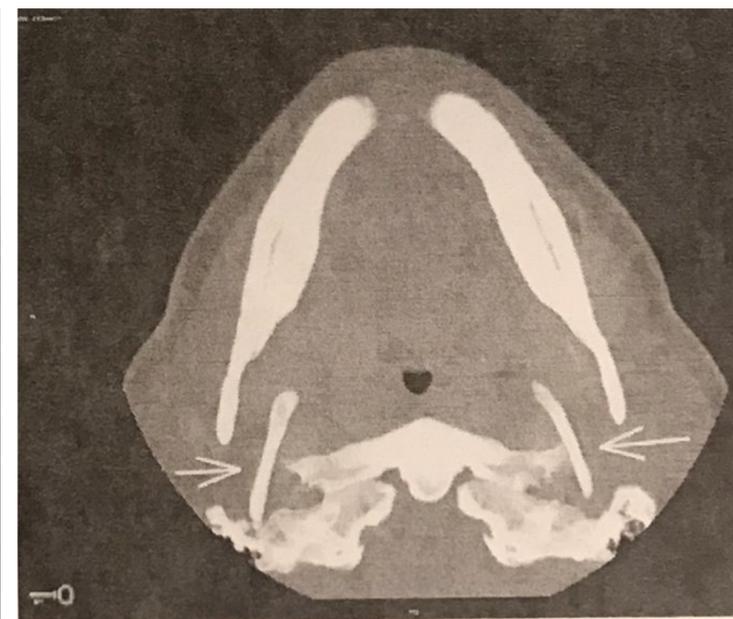

## Método

Revisión historia clínicas y revisión bibliográfica en la literatura mundial.

## Conclusiones

Debido a la baja incidencia de esta patología suele infradiagnosticarse y el paciente ser referido a múltiples especialistas sin resolución diagnóstica o sintomatológica.

En cuanto al tratamiento la evidencia más actual indica que su resolución puede ser médica o quirúrgica dependiendo de la longitud del proceso estiloides marcándose como límite 25mm la aparición de sintomatología.

El paciente previamente citado fue tratado con corticoterapia con franca mejoría de su sintomatología y continúa en controles periódicos.

## Referencias

Bokhari, M. R. (2021, 18 julio). Eagle Syndrome. PubMed. [https://pubmed.ncbi.nlm.nih.gov/28613540/Jasso, G. R. \(2015, 1 octubre\). Síndrome de Eagle. Manejo del paciente en el Hospital Regional «Licenciado Adolfo López Mateos» | Revista Odontológica Mexicana. Síndrome de Eagle. https://](https://pubmed.ncbi.nlm.nih.gov/28613540/Jasso, G. R. (2015, 1 octubre). Síndrome de Eagle. Manejo del paciente en el Hospital Regional «Licenciado Adolfo López Mateos» | Revista Odontológica Mexicana. Síndrome de Eagle. https://)