

COMPLICACIONES DE OTITIS MEDIA CRONICA

Barros Abdala Pablo Emmanuel; Gallard María Eugenia; di Rago Ignacio; Garesi Lucia

ANTECEDENTES: La OMC se define como la inflamación del revestimiento del oído medio que persiste por más de 12 semanas. Sin un tratamiento adecuado y oportuno, pueden presentarse complicaciones. Cada vez menos frecuentes, en países en desarrollo aún se presentan con cierta regularidad. Estas complicaciones tienen síntomas clínicos distintivos y pueden resultar en una alta morbilidad y mortalidad, lo que requiere que los profesionales de la salud estén siempre atentos.

OBJETIVO: Presentación de caso de OMC colestomatosa complicada.

POBLACIÓN: Paciente masculino de 21 años de edad.

DISEÑO: Descriptivo, presentación de un caso.

MÉTODO: Revisión bibliográfica y análisis del caso clínico.



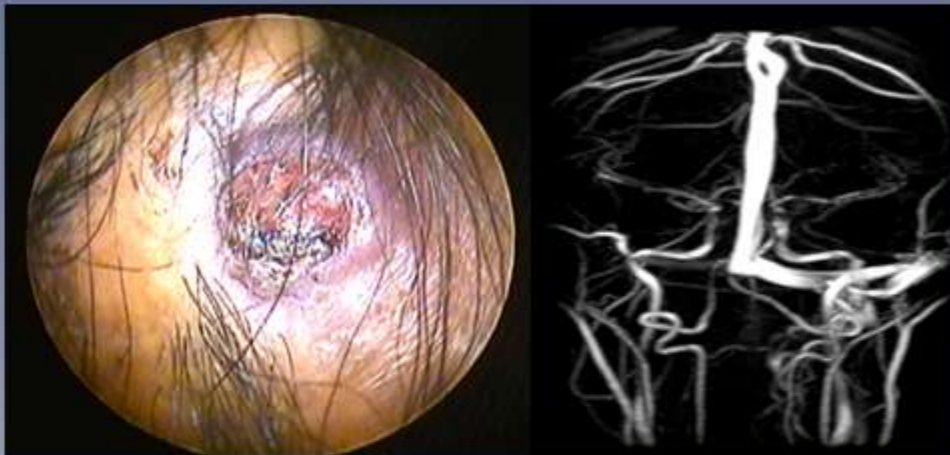

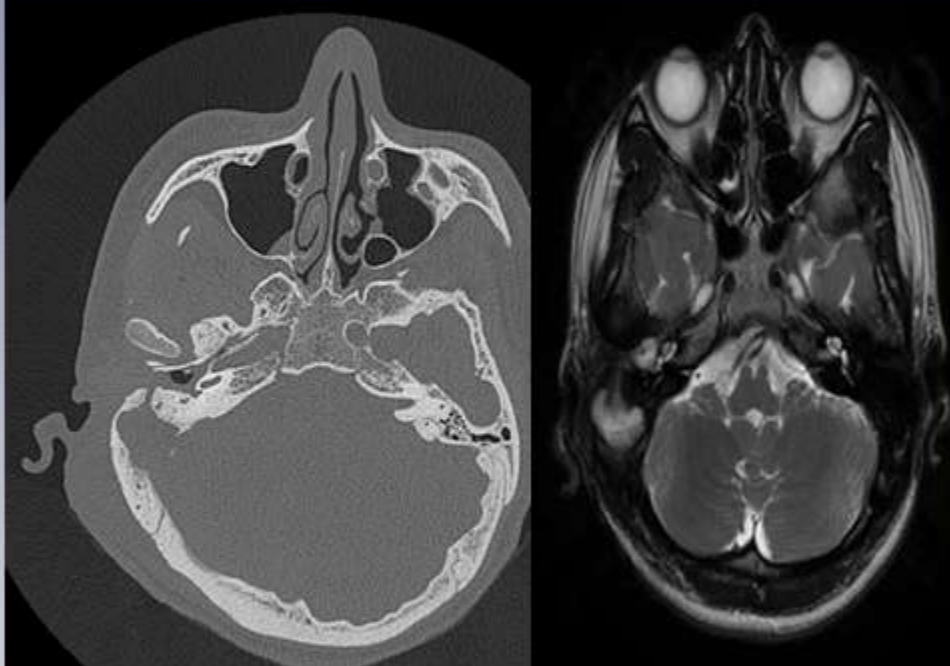

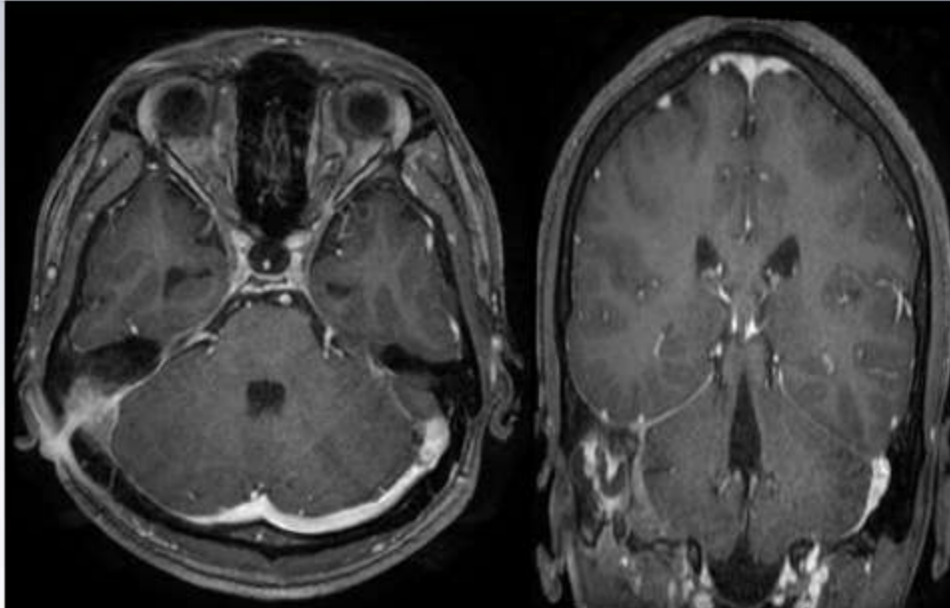

RESULTADOS: Paciente ♂, 21 años, antecedente de OMC, consulta en contexto de OMC complicada.

Examen físico: Oído derecho supurado con granuloma en CAE y fistula retroauricular a piel.

AT: OD: H. Mixta moderada, OI: s/p

TC: OD: Ocupación CAE, caja timpánica y celdillas mastoideas remanente, con escasa visualización de cadena osicular. OI: S/P.

RMN: Misma ocupación con trayecto fistuloso de celdillas mastoideas hacia plano cutáneo. Material hipointenso ocupa sector proximal de V. Yugular interna, S. sigmoideo y tranverso homolateral de aspecto trombótico, sin realce al CTE.

Conducta quirúrgica: Mastoidectomía radical + resección de tejido fibrótico de seno sigmoideo y liberación de trayecto fistuloso de vena emisaria a piel.

Cultivo: Proteus Mirabilis

Estudio anatomopatológico: colesteatoma.

CONCLUSION: Ante el caso en cuestión se considera adecuado el abordaje quirúrgico urgente buscando la erradicación del foco de infección.

La OMC complicada con trombosis del seno venoso requiere tanto de un diagnóstico precoz como un tratamiento oportuno para evitar los posibles riesgos inmediatos y secuelas posteriores; a su vez puede ser un verdadero reto, requiriendo de un manejo interdisciplinario.