



LEISHMANIASIS MUCOCUTÁNEA: PRESENTACIÓN DE UN CASO.

Autores: Gavaldá, Sofia; Peñata Giraldo, Alba Cecilia; Moreira Loor, Camila Denisse; Salomon, Pablo.



INTRODUCCION

Enfermedad parasitaria no contagiosa -Protozoos flagelados principalmente las especies *L. braziliensis* y *L. Panamensis*, invasión y destrucción progresiva de las mucosas.

OBJETIVO

Presentar un caso de una patología poco común, destacando sus desafíos en el dx y la importancia de su tto oportuno.

CASO CLÍNICO

♂ de 65 años de edad.
Oriundo de Bolivia, reside
Jujuy
Profesión agricultor.



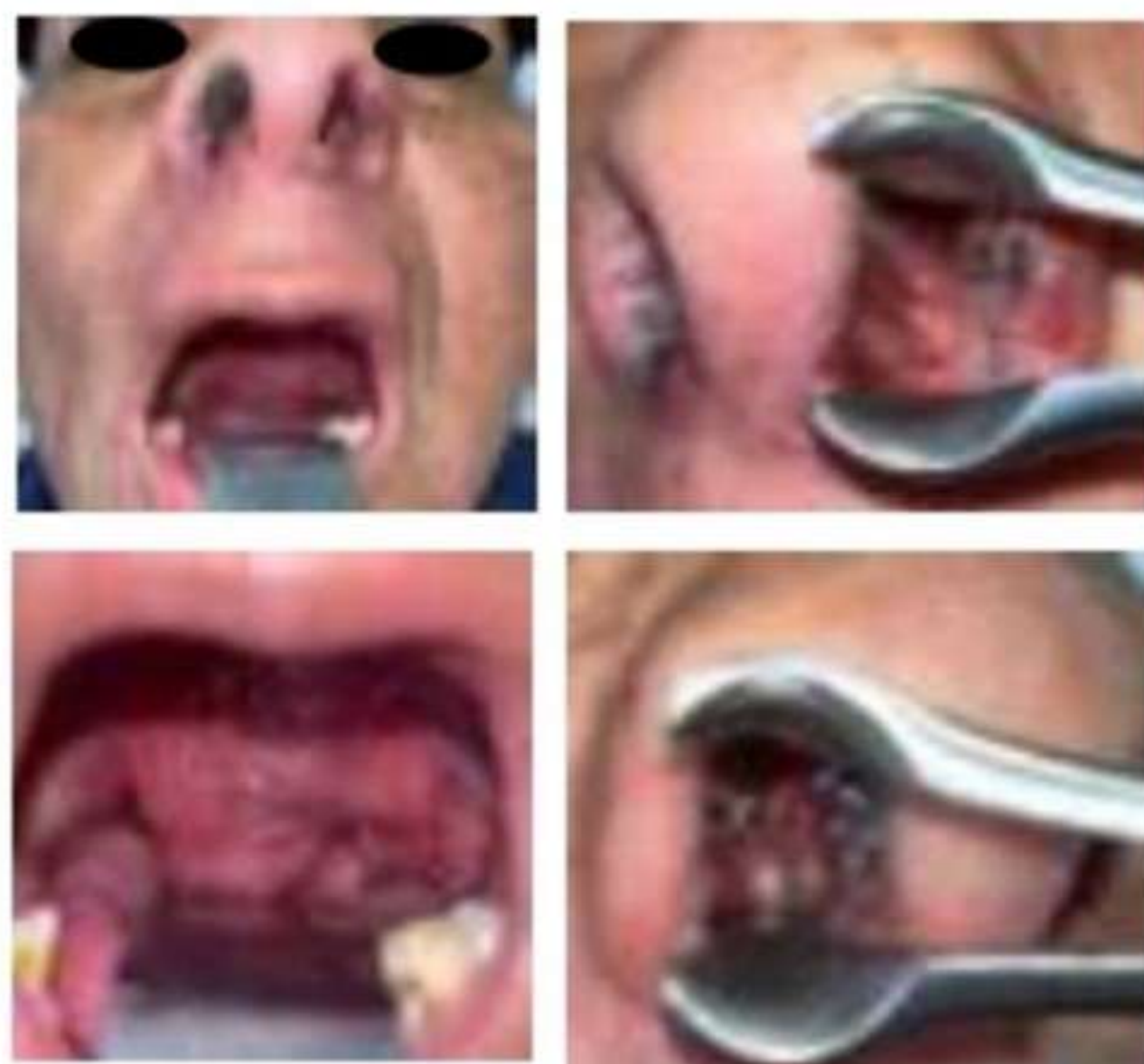

CLINICA

EF: Lesiones granulomatosas palatofaríngea (signo de la "cruz de Escomel").

RA: Lesiones ulcerosangrantes, bordes difusos e indurados en vestíbulos nasales que se extienden hasta 1/3 medio de la mucosa de las FN

CONDUCTA

-TC MCF, cuello y tórax c/cte: adenopatías laterocervicales bilaterales, Engrosamiento e irregularidad del paladar blando.

-Parasitológicas: PCR: banda específica de Leishmania sp.

-Estudio histopatológico: Técnicas de Ziehl-Neelsen, Kinyoun, PAS, Grocott y Giemsa negativas. Patrón morfológico granulomatoso crónico inespecífico

Exámenes complementarios



CONCLUSION LMC es una enfermedad poco común que a menudo es subdiagnosticada debido a la falta de experiencia de los profesionales médicos en conceptos de medicina tropical, las manifestaciones clínicas tienden a confundirse con otras patologías, lo que la convierte en un diagnóstico diferencial obligado en casos con lesiones crónicas; el conocimiento de dichas manifestaciones es crucial para llegar a un diagnóstico y tratamiento oportuno.